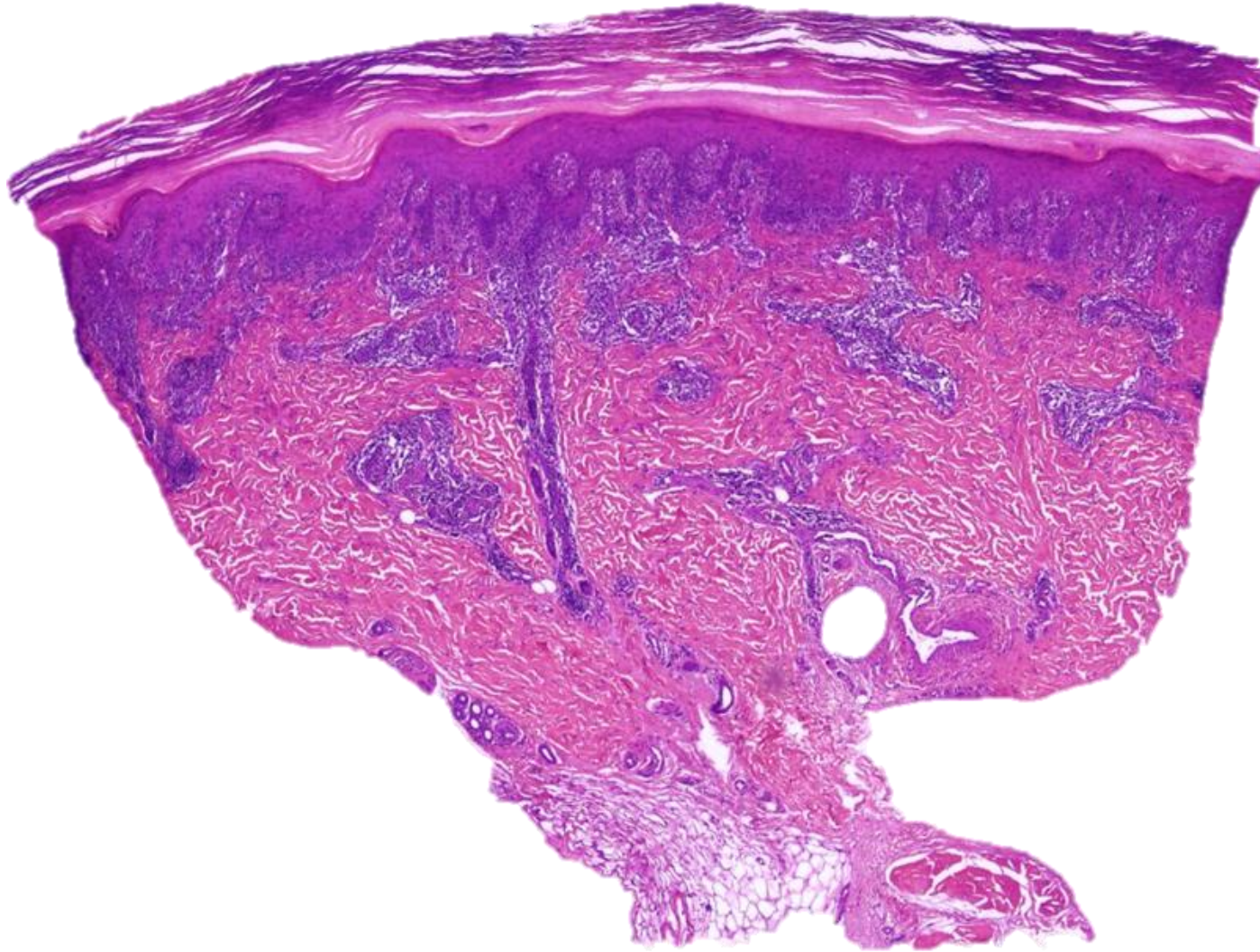


Placa eritematosa a palmell de la ma

Una localització rara per a un procés cada cop més freqüent

El cas del mes

Octubre 2014



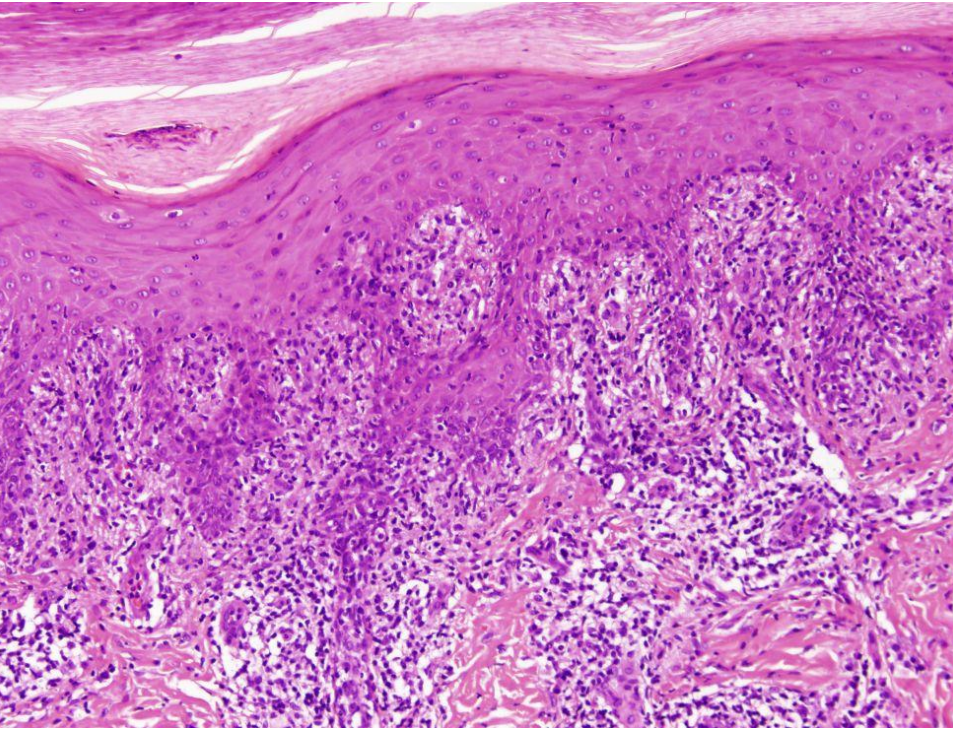

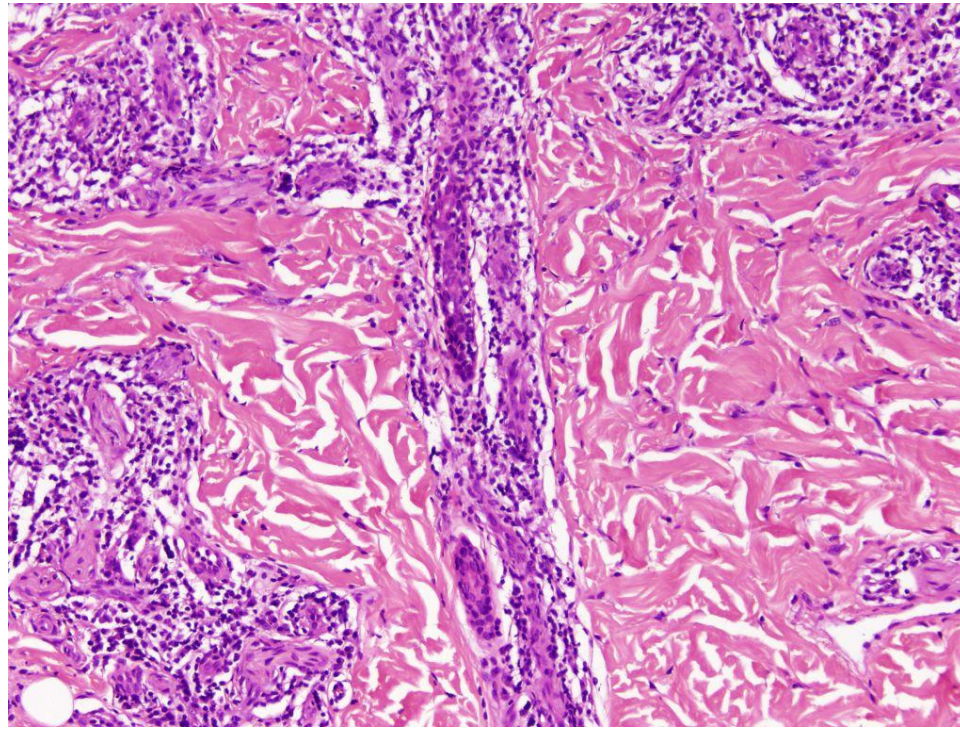

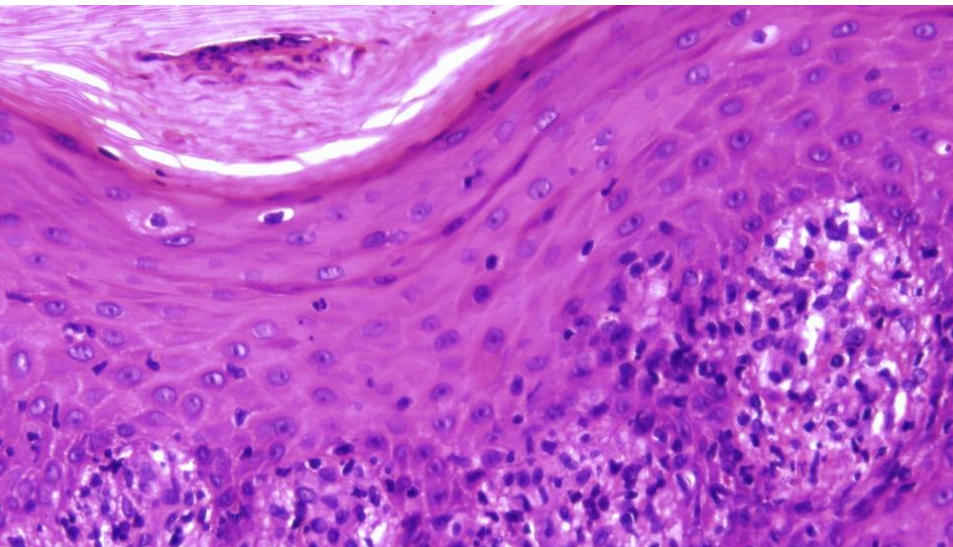

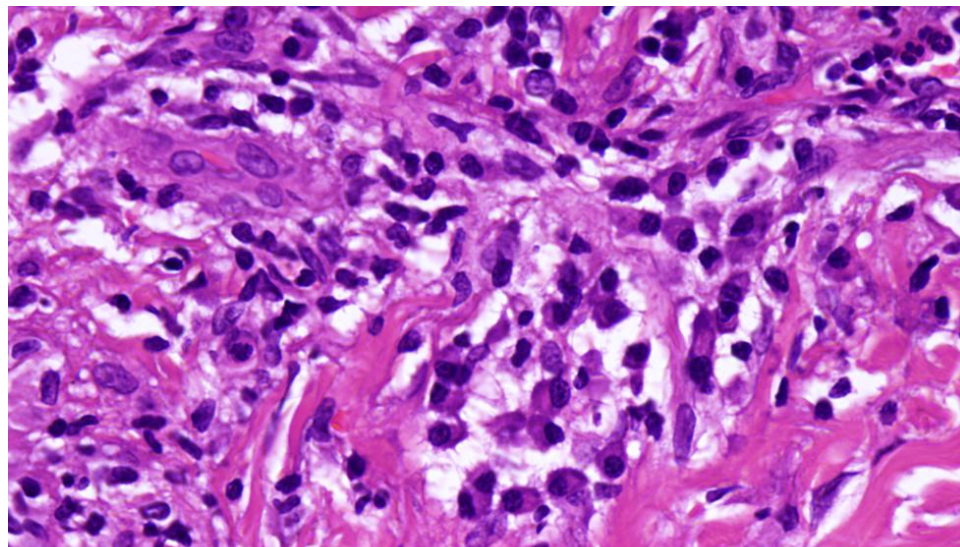

Diagnòstic

Sífilis

Comentari: Malgrat que la localització sigui rara... Ho té tot!

- ✓ Dermatitis liquenoide i psoriasiforme
- ✓ Proliferació i tumefacció endotelial
- ✓ Infiltrat perivascular i periannexial
- ✓ Infiltrat limfohistiocitari
- ✓ Cèl·lules plasmàtiques

Un estudi immunohistoquímic amb l'anticòs contra el treponema pàl·lid va permetre confirmar el diagnòstic. El patró de distribució predominantment vasculotròpic suggereix xancra, el que sembla plausible tractant-se d'una lesió solitària

